

CASO RADIOLOGICO PARA DIAGNOSTICO

Int. Roberto Cabrera T⁽¹⁾, Int. Rodrigo Bazaes C⁽¹⁾, Dra. Romina Zunino P⁽²⁾.

1. Interno Escuela de Medicina de VII año. Pontificia Universidad Católica de Chile. Departamento de Radiología, Hospital Clínico Pontificia Universidad Católica de Chile.
2. Departamento de Radiología, Hospital Clínico Pontificia Universidad Católica de Chile.

Historia Clínica

Caso clínico

Paciente masculino de 6 años de edad sin antecedentes mórbidos, con inmunizaciones al día, adecuado incremento ponderoestatural y desarrollo psicomotor. Presenta cuadro respiratorio alto de 3 semanas de evolución, sin fiebre. Tres días previo a su consulta, se asocia historia de dolor abdominal periumbilical de moderada intensidad, vómitos en reiteradas ocasiones, sumándose el día previo a la consulta vértigo, diplopía y ataxia de la marcha. Al examen neurológico se encontró lenguaje lento, nistagmo multidireccional, tono y reflejos disminuidos simétricamente, con fuerza normal, Romberg positivo y marcha atáxica. Se pesquisan lesiones compatibles con varicela, algunas en etapa de costra en cara y cuero cabelludo.

¿Qué diagnóstico plantearía?



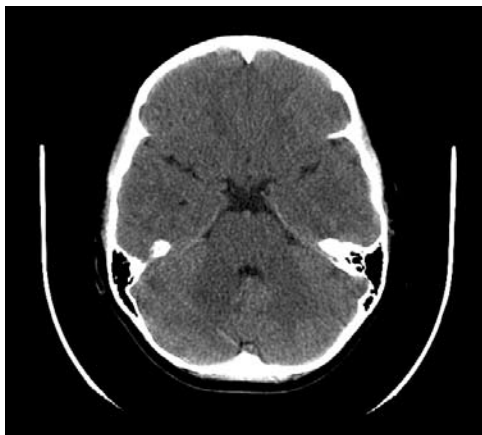

Figura 1a.



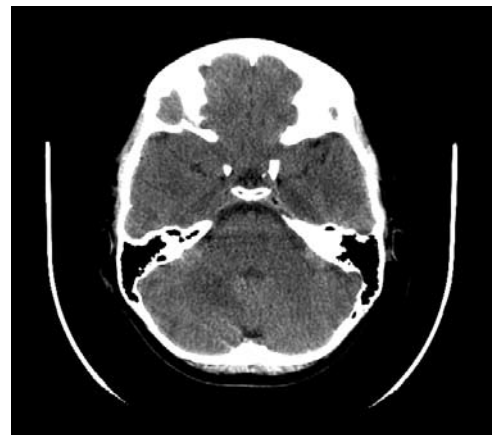

Figura 1b.

Diagnóstico y discusión en página 98.