

DESTINO FINAL: EL HÍGADO*

Drs. Montiel Jiménez-Fuertes¹, Ana Moreno-Posadas¹,
Daniel Hernández-Aceituno², Manuel Durán-Poveda¹.

¹ Servicio de Cirugía General y Digestiva.

² Servicio de Radiología. Hospital Rey Juan Carlos, Móstoles.
Madrid, España.

Final destination: the liver

Paciente mujer de 72 años que consulta por dolor abdominal en epigastrio e hipocondrio derecho de 48 h de evolución. Analíticamente presentaba leucocitosis y neutrofilia y a la exploración dolor localizado en dichas zonas. TC reveló una espina de pescado que perforaba el duodeno y se incrus-

taba en el hígado. Se realizó extirpación quirúrgica con extracción de la espina del lóbulo hepático con hemostasia y sutura duodenal con epiploplastia. La ingesta de cuerpos extraños es un fenómeno frecuente, los huesos y las espinas de pescado representan la mayoría de ingesta accidental en adultos.



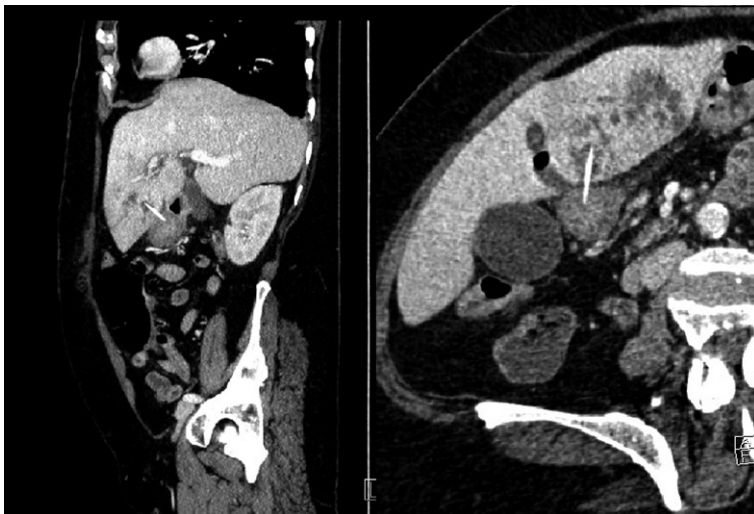

Figura 1. TC muestra una espina de pescado que perfora el duodeno y se incrusta en el hígado.

*Recibido el 22 de diciembre de 2014 y aceptado para publicación el 7 de enero de 2015.

Los autores no declaran conflictos de interés.

Correspondencia: Dr. Montiel Jiménez-Fuertes
montieljf@hotmail.com